

変形性膝関節症

70代女性
両膝痛のため、歩行困難
で受診しています。
レントゲンでは軟骨が欠損
して著明な変形が認めら
れます。



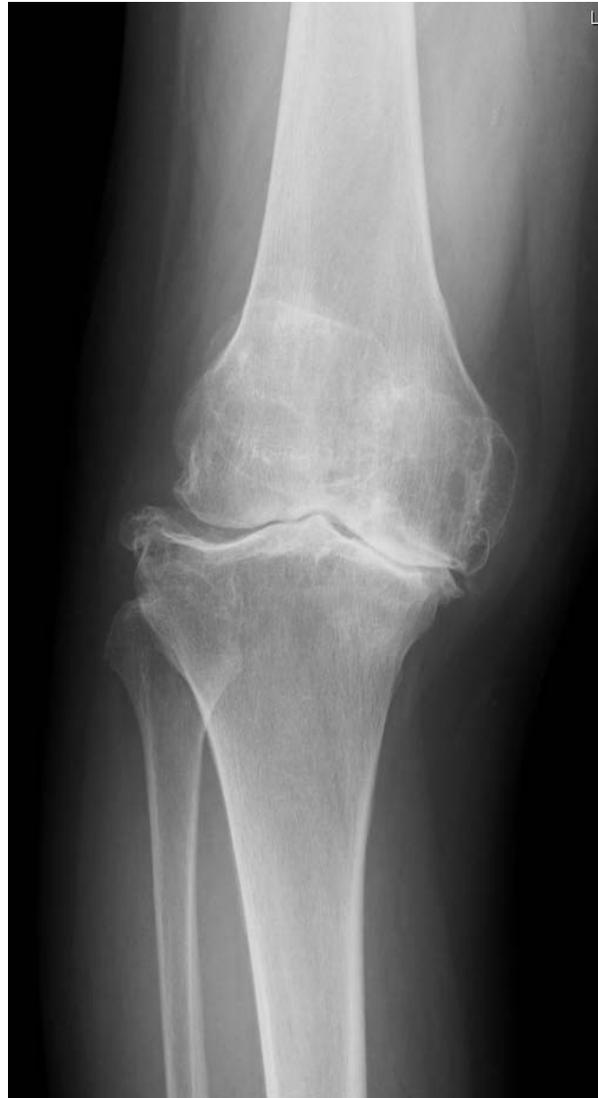

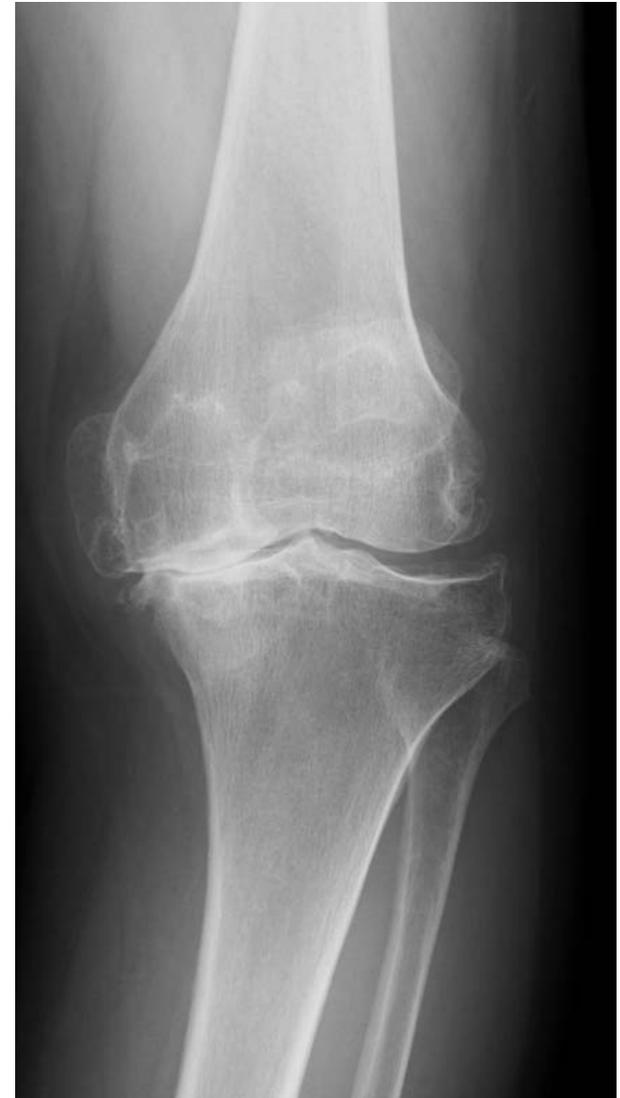

人工膝関節全置換術

ナビゲーションを
使用して両膝を同時に
手術を行いました。



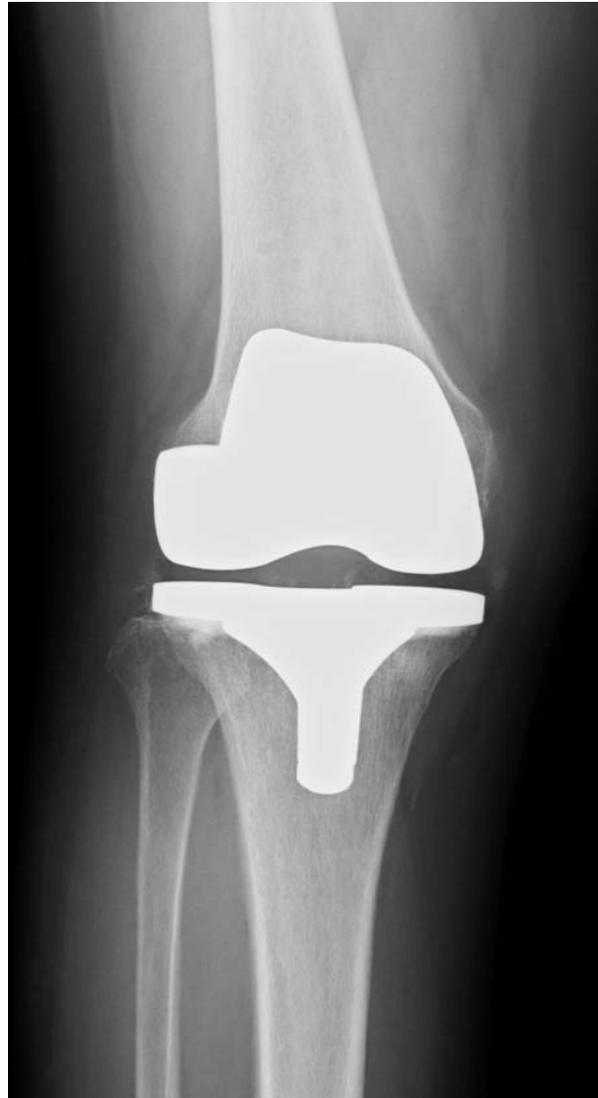

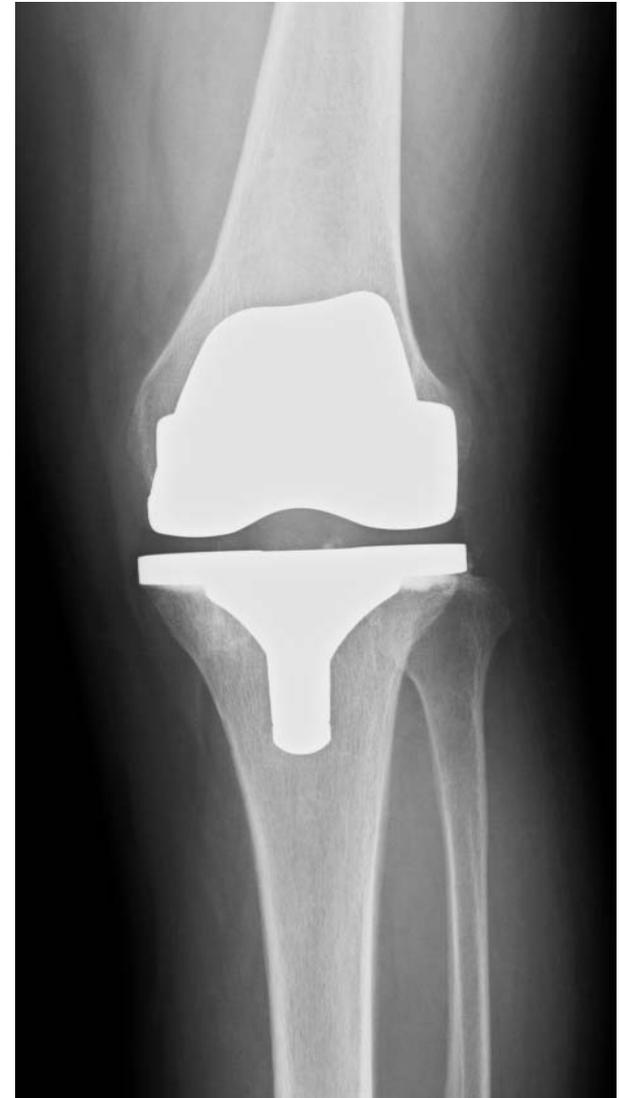

ナビゲーションを使用した人工膝関節 全置換術中です

